



IHR NEUES LÄCHELN.

— Non-Prep Veneers Falldarstellungen
von Dr. Thomas Pawlowski



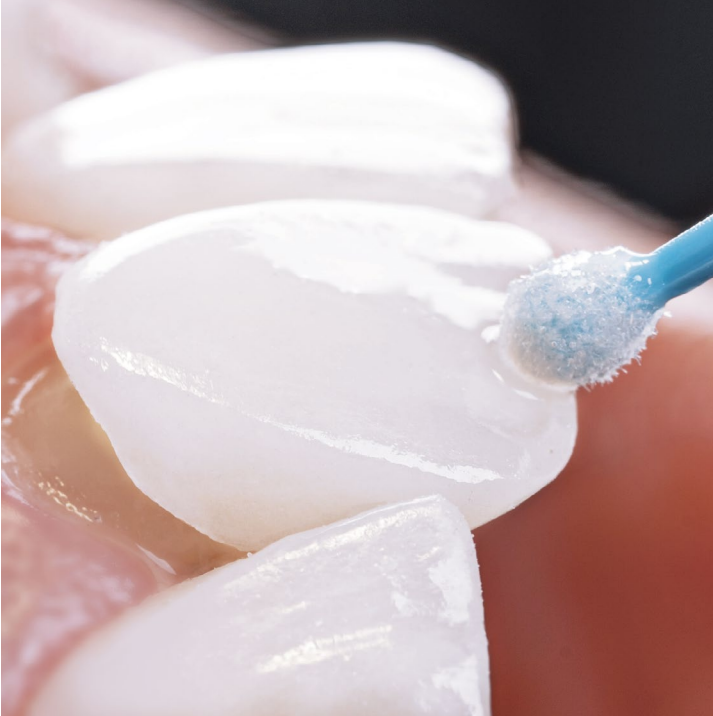

SEHR GEEHRTE PATIENT/-INNEN,

Non-Prep Veneers sind hauchdünne Keramikschalen und werden individuell für Sie im Meisterlabor hergestellt. Neben ihrer natürlichen Optik zeichnen sich die Non-Prep Veneers vor allem durch eine besonders substanzschonende Technik aus, bei welcher der eigene Zahn nicht beschliffen werden muss. Lücken, Fehlstellungen, sowie auch ästhetisch unbefriedigende Kunststoff-Füllungen und Verfärbungen werden optimal ausgeglichen. Ebenfalls ist es möglich mit Non-Prep Veneers den Traum von schönen, weissen Zähnen dauerhaft zu erfüllen.

Ihr Dr.Thomas Pawlowski & Team

AUSGANGSSITUATION:
unschöne obere Frontzähne

LÖSUNG:
4 Non-Prep Veneers auf den Zähnen 12-22

— Vorher



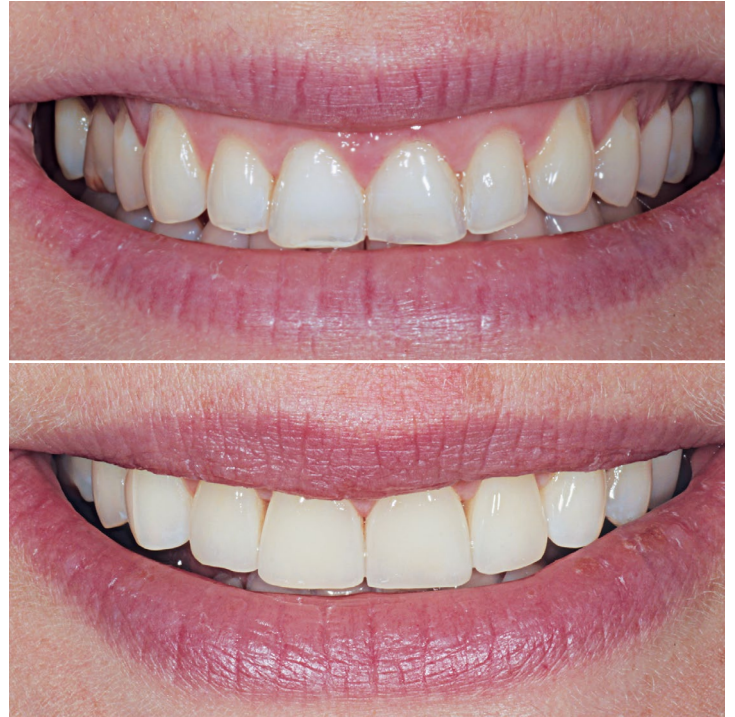

— Nachher / Dr. Thomas Pawlowski

AUSGANGSSITUATION:

stark verfärbte und großflächig gefüllte
mittlere Frontzähne

LÖSUNG:

Non-Prep Veneers auf den Zähnen 11 und 21
nach einem vorhergehenden, internen Bleaching

— Vorher



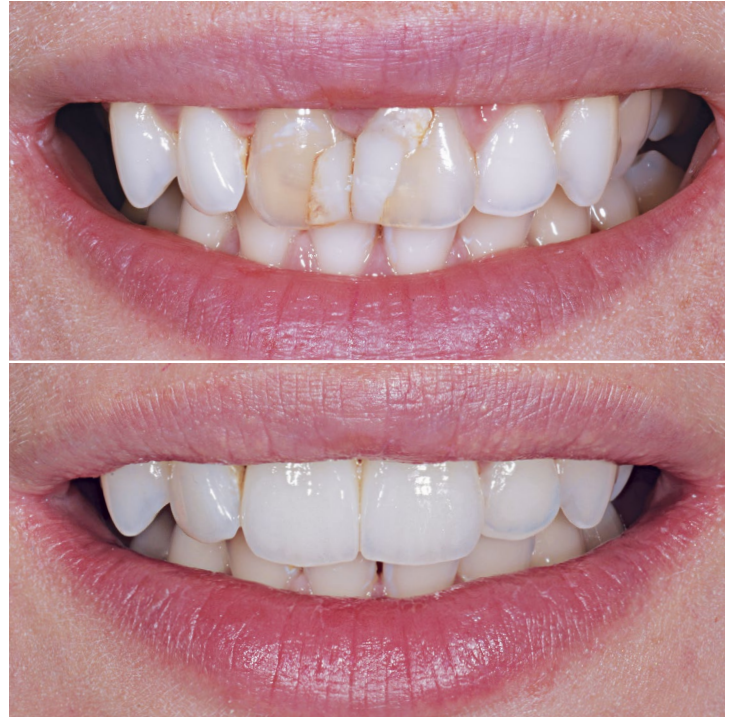

— Nachher / Dr. Thomas Pawlowski

AUSGANGSSITUATION:

stark abgenutzte und verfärbte Zähne
im Ober- und Unterkiefer

LÖSUNG:

Gesamtsanierung des Ober- und Unterkiefers
mittels Non-Prep Veneers und Vollkeramikkkronen

— Vorher



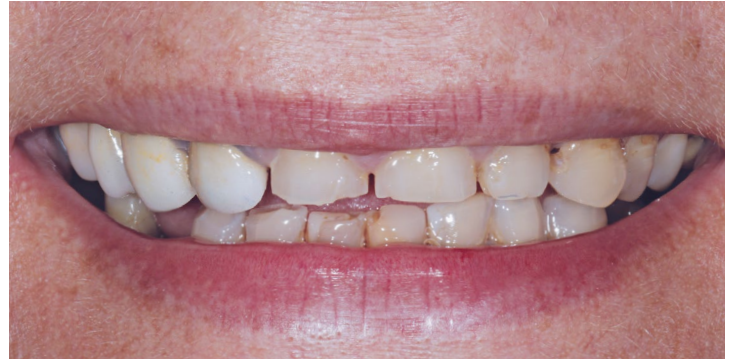

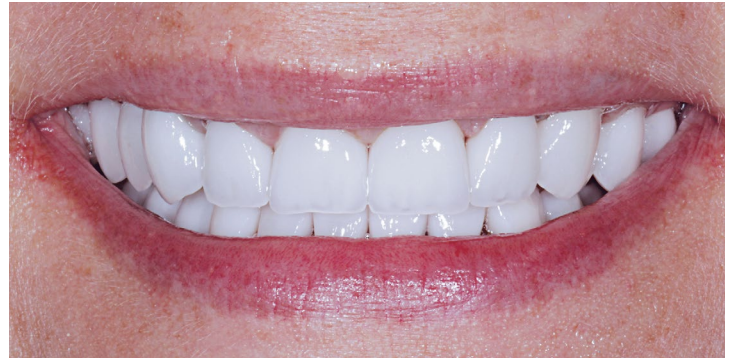

— Nachher / Dr. Thomas Pawlowski

AUSGANGSSITUATION:

unschöne Lücken im Ober- und Unterkiefer

LÖSUNG:

Gesamtsanierung des Ober- und Unterkiefers
mittels Non-Prep Veneers und Vollkeramikkkronen

— Vorher



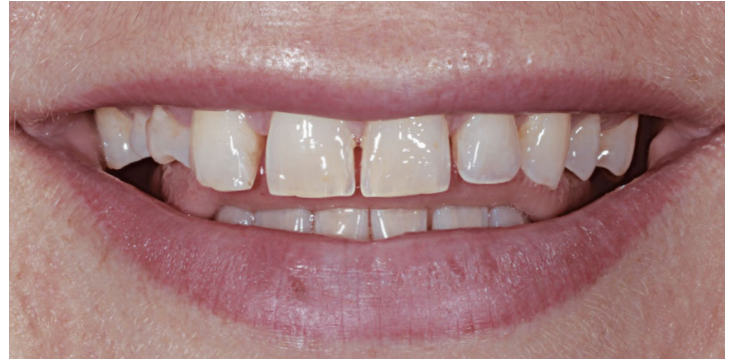

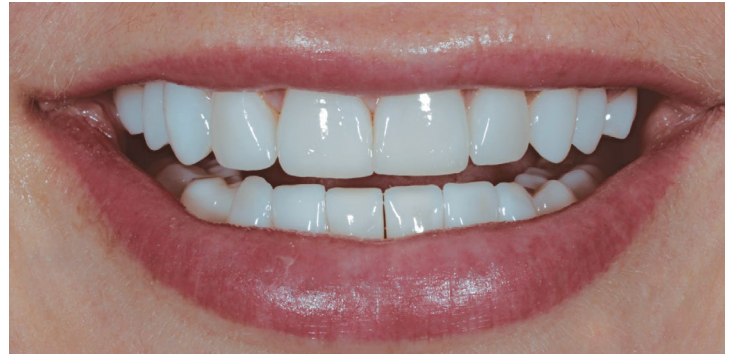

— Nachher / Dr. Thomas Pawlowski

AUSGANGSSITUATION:

unregelmäßige 4 obere Frontzähne

LÖSUNG:

4 Non-Prep Veneers auf den Zähnen 12-22

— Vorher



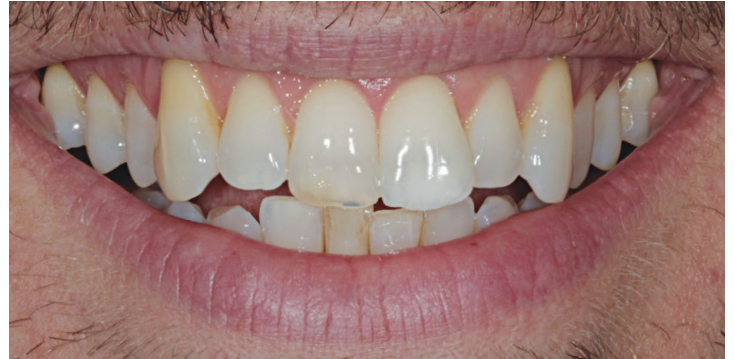

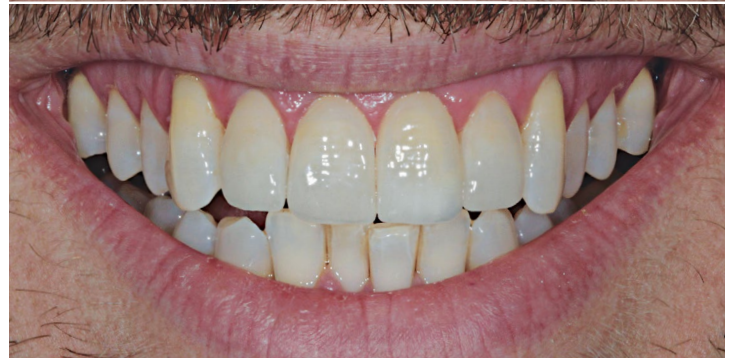

— Nachher / Dr. Thomas Pawlowski

AUSGANGSSITUATION:

unschöne obere 4 Frontzähne

LÖSUNG:

4 Non-Prep Veneers auf den Zähnen 12-22

nach einer vorhergehenden Zahnfleischkorrektur

— Vorher



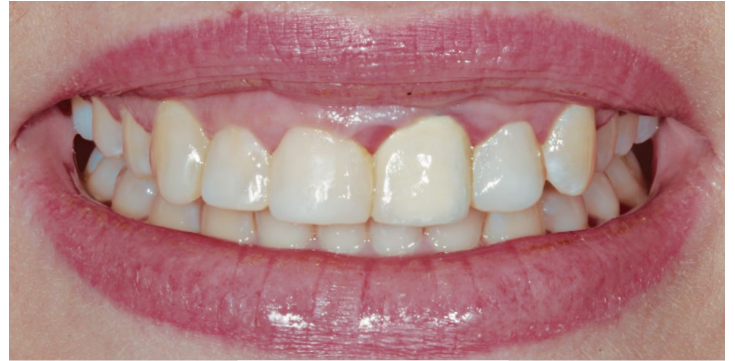

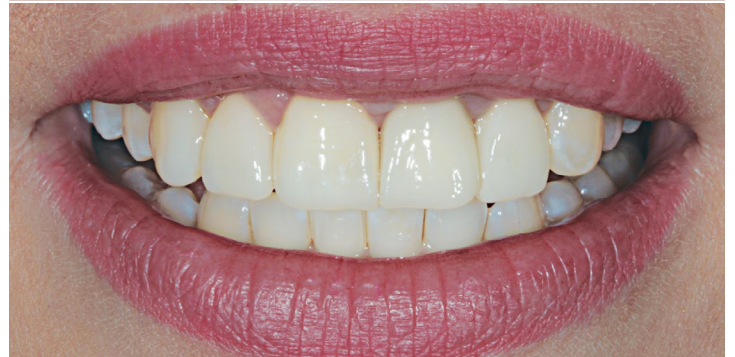

— Nachher / Dr. Thomas Pawlowski

AUSGANGSSITUATION:

unschöne und unregelmäßige Zähne
im Ober- und Unterkiefer

LÖSUNG:

Gesamtsanierung des Ober- und Unterkiefers
mittels Non-Prep Veneers und Vollkeramikkkronen

— Vorher



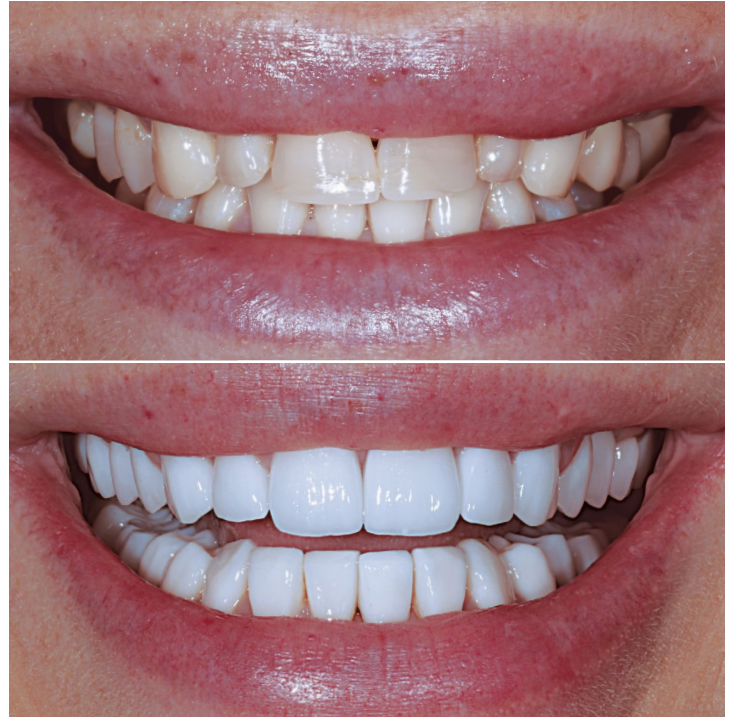

— Nachher / Dr. Thomas Pawlowski

AUSGANGSSITUATION:

massive Lücken im Ober- und Unterkiefer
Frontzahnbereich

LÖSUNG:

jeweils 6 Non-Prep Veneers auf den oberen
und unteren Frontzähnen

— Vorher



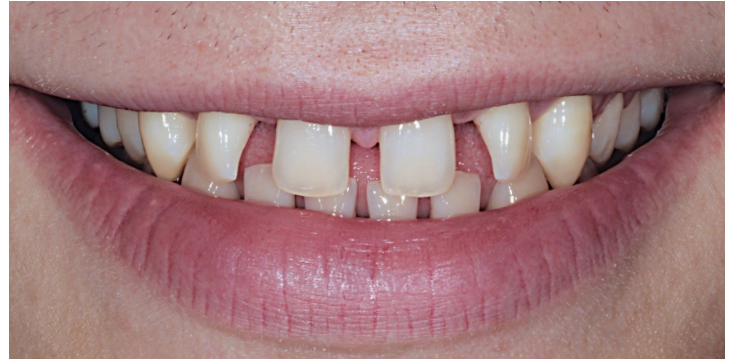

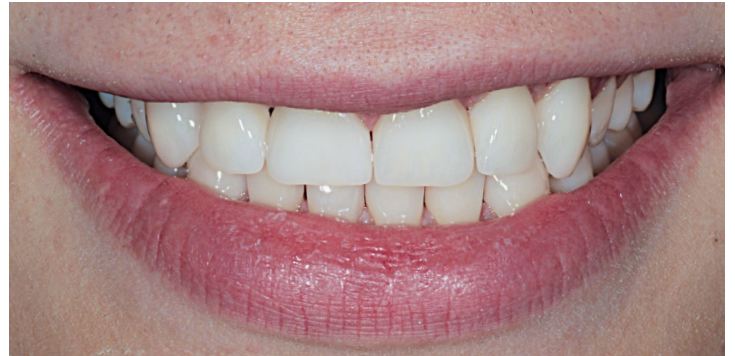

— Nachher / Dr. Thomas Pawlowski

AUSGANGSSITUATION:

massiv verfärbter Frontzahn nach
einer Wurzelbehandlung

LÖSUNG:

1 Non-Prep Veneer nach einem internen
Bleaching auf dem Zahn 21 und einem
Homebleaching der restlichen Zähne

— Vorher



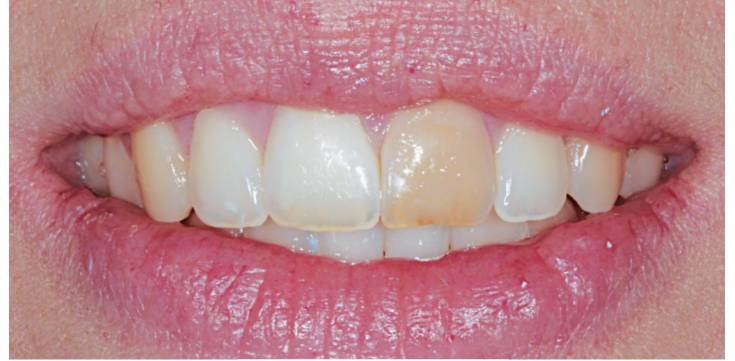

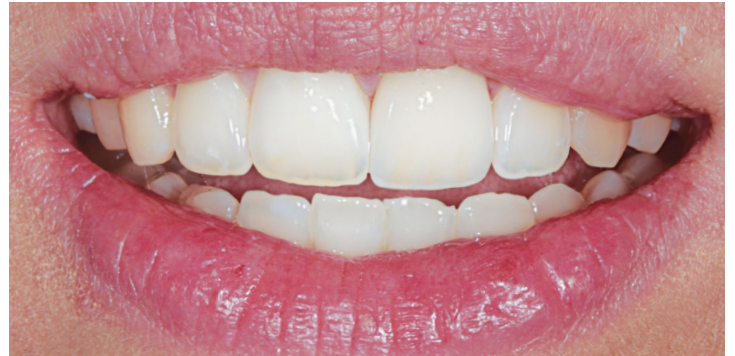

— Nachher / Dr. Thomas Pawlowski

AUSGANGSSITUATION:

unschöne und unregelmäßige 4
obere Frontzähne

LÖSUNG:

4 Non-Prep Veneers auf den Zähnen 12-22
und einem Homebleaching der restlichen Zähne

— Vorher



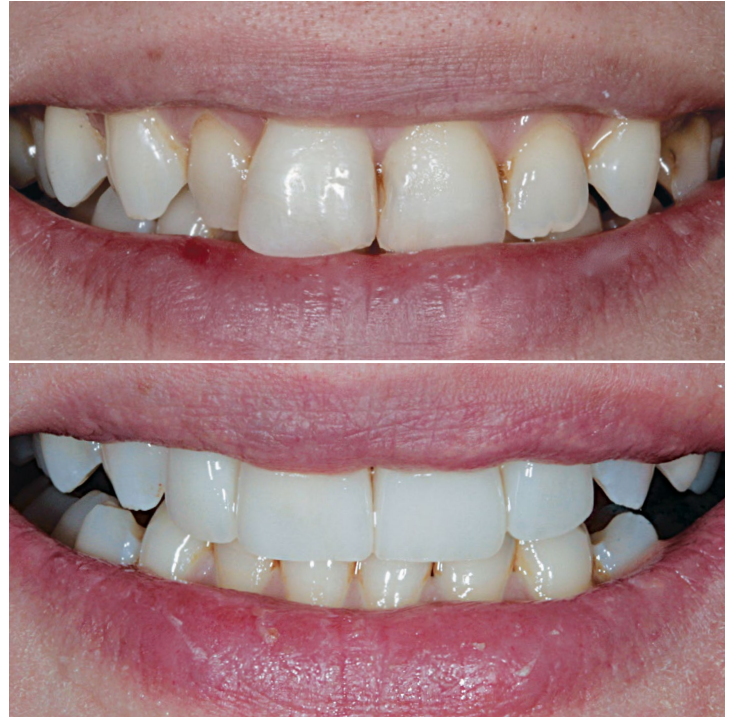

— Nachher / Dr. Thomas Pawlowski

AUSGANGSSITUATION:

Unregelmäßige, obere Frontzähne mit starker
Dominanz der oberen Eckzähne

LÖSUNG:

4 Non-Prep Veneers auf den Zähnen 12-22

— Vorher



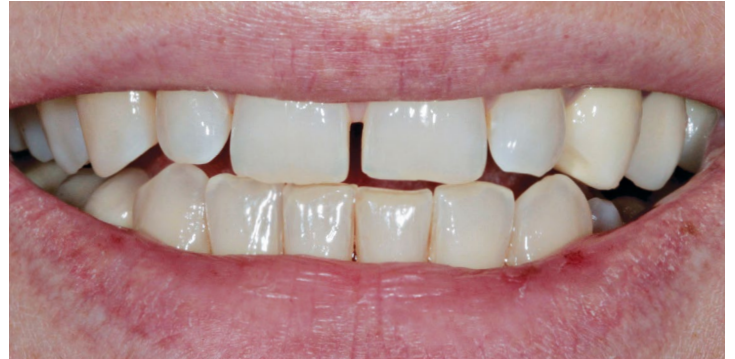

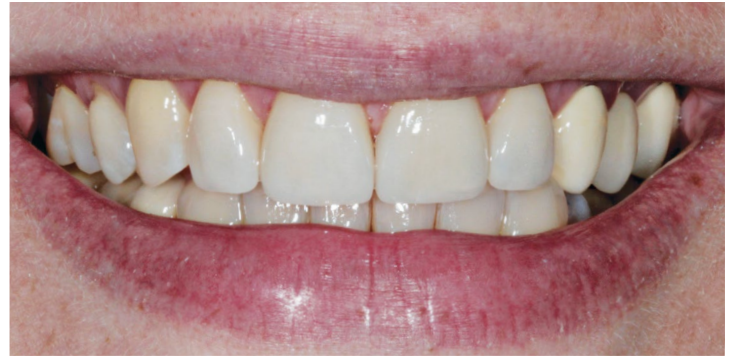

— Nachher / Dr. Thomas Pawlowski

AUSGANGSSITUATION:

unschöne Form und Oberfläche der oberen Frontzähne

LÖSUNG:

4 Non-Prep Veneers auf den Zähnen 12 - 22

— Vorher



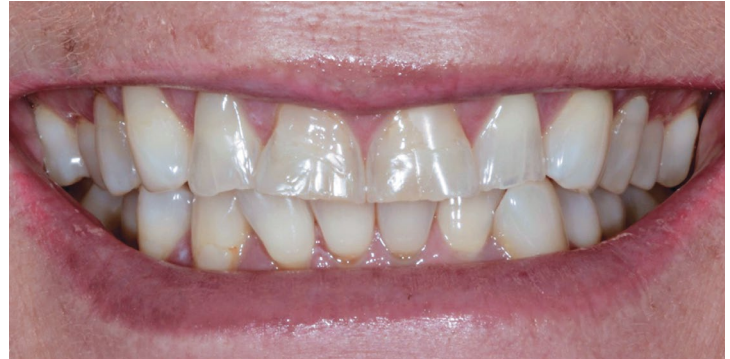

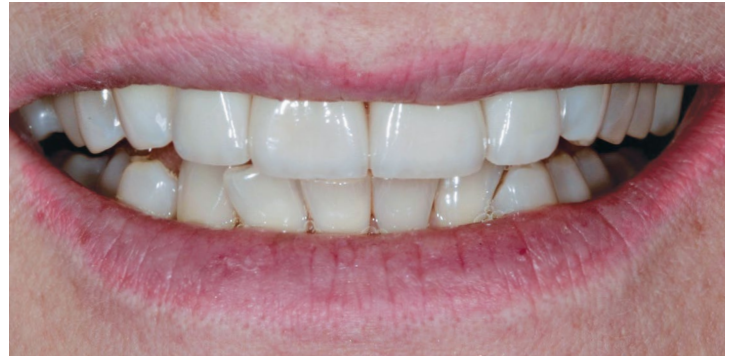

— Nachher / Dr. Thomas Pawlowski

AUSGANGSSITUATION:

unschöne, schiefe obere Frontzähne

LÖSUNG:

6 Non-Prep Veneers auf den Zähnen 13-23

— Vorher



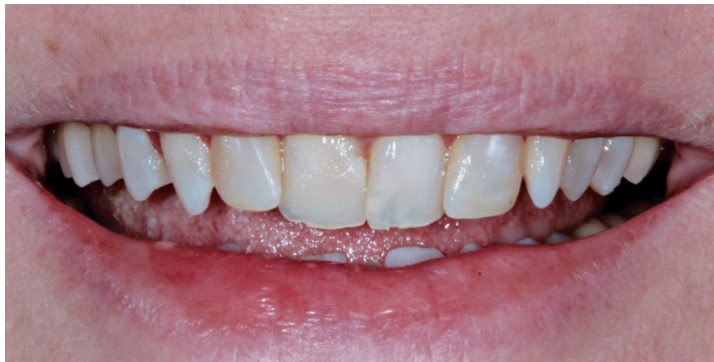

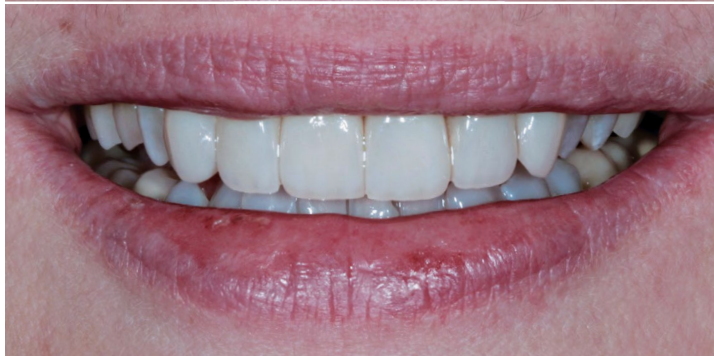

— Nachher / Dr. Thomas Pawlowski





med. dent. univ.

Dr. Thomas Pawlowski

Zahnarzt

zertifizierter Implantologe / DGI

1010 Wien, Tuchlauben 7

Telefon 01 5 32 32 69

info@neue-zaehne.at

www.neue-zaehne.at